



【症例2】 子宮内膜

出題者：松野 麻由佳 （日本鋼管病院）
回答者：細矢 純 （神奈川県立がんセンター）

患者：50歳代，女性

主訴：不正性器出血

既往歴：乳癌（invasive ductal carcinoma：約2年前）

妊娠歴：1経妊1経産

閉経：40歳代後半

採取部位：子宮内膜

採取器具・塗抹法：エンドサーチ・従来法

染色法：パパニコウ染色



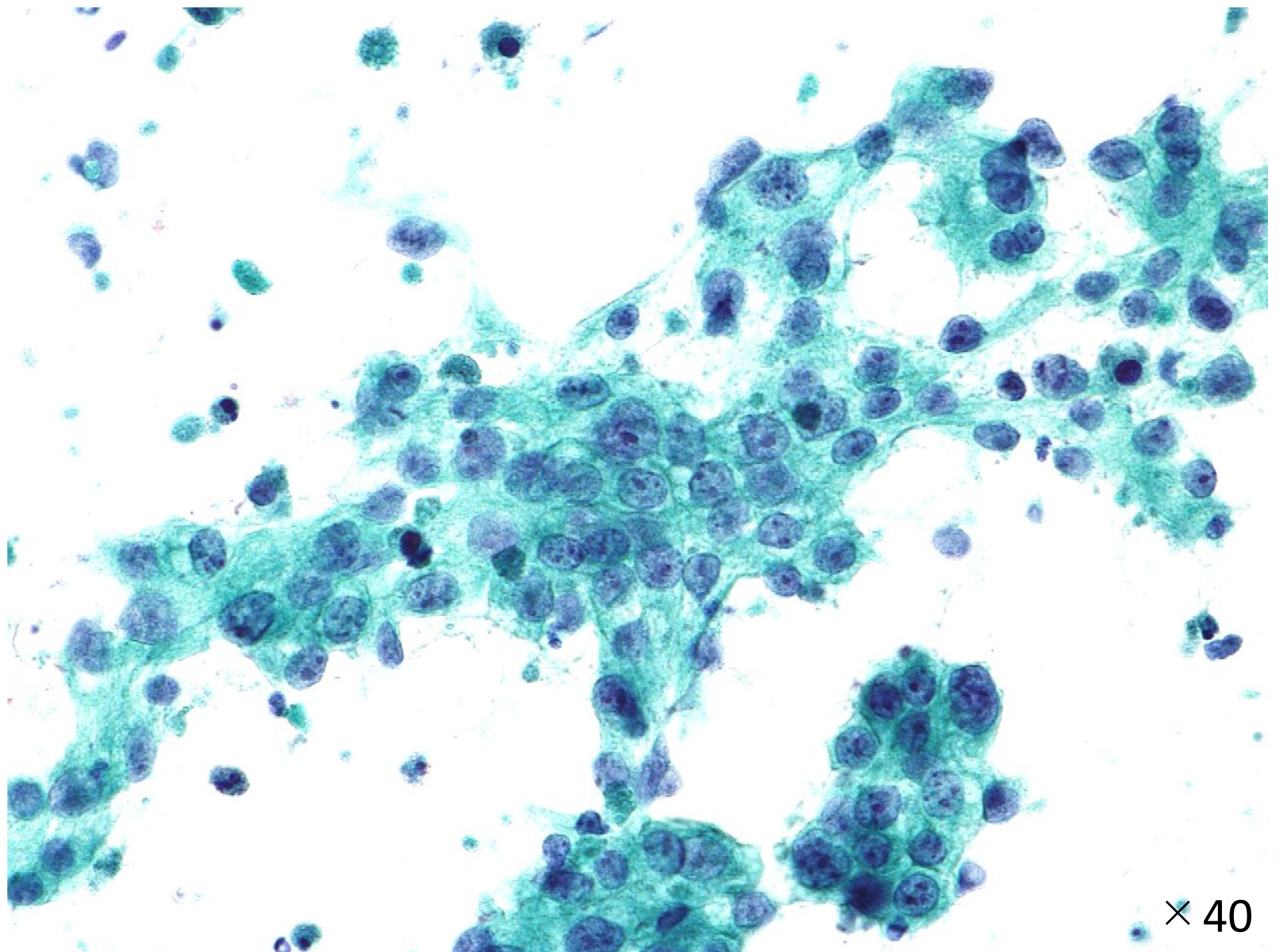

× 40

