

【症例3】 呼吸器

出題者：山崎 紘史

（北里大学病院）

回答者：萩生田 真実

（相模原協同病院）

患者：70歳代 男性

主訴：咳嗽、血痰

喫煙歴：20本/日×約18年(初診時禁煙歴40年)

CTにて右上葉S3に空洞を伴う約3cm大の病変を認めた

検体：肺腫瘍捺印

染色：Papanicolaou染色標本

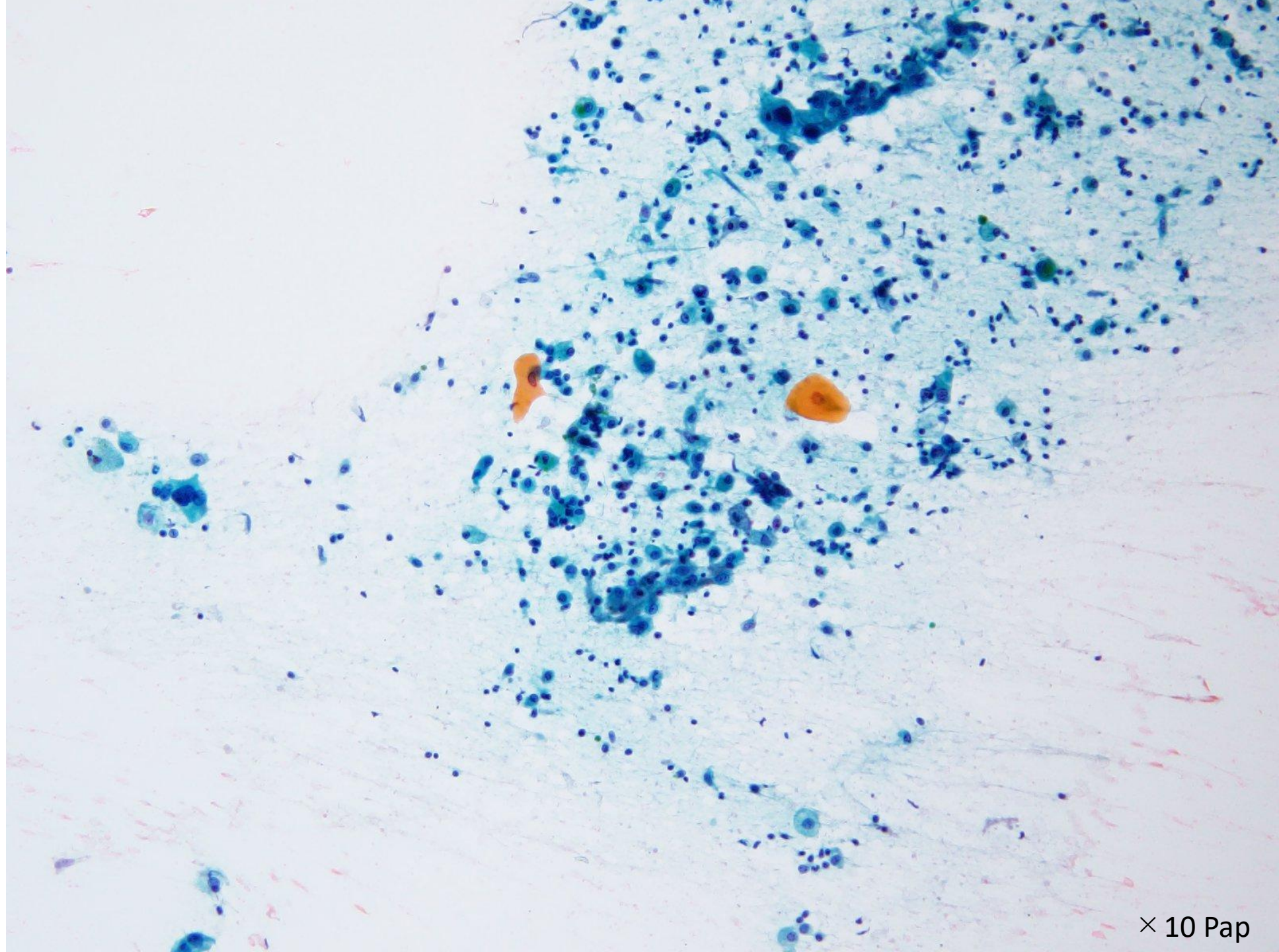

× 10 Pap





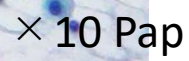

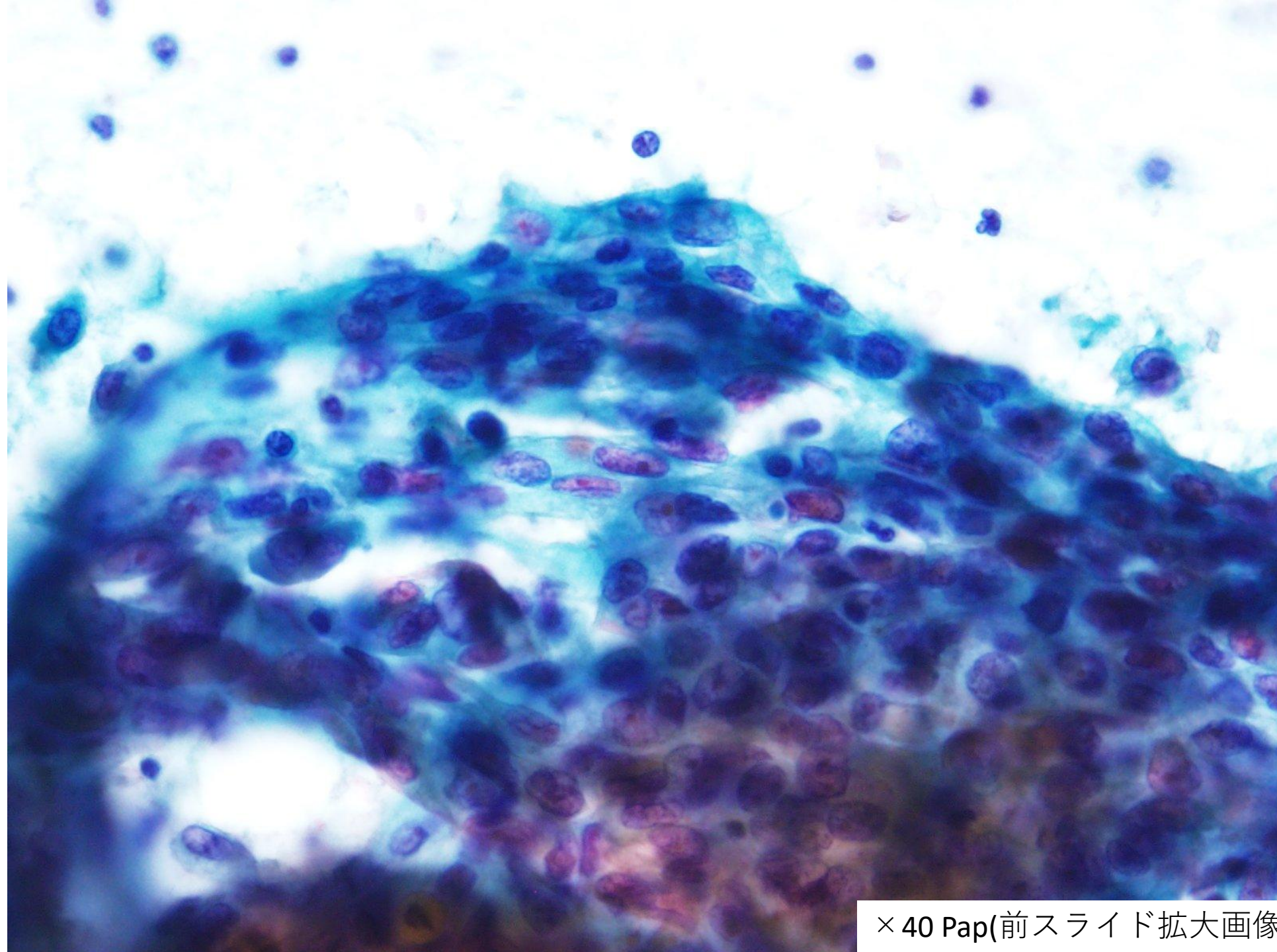

× 40 Pap(前スライド拡大画像)



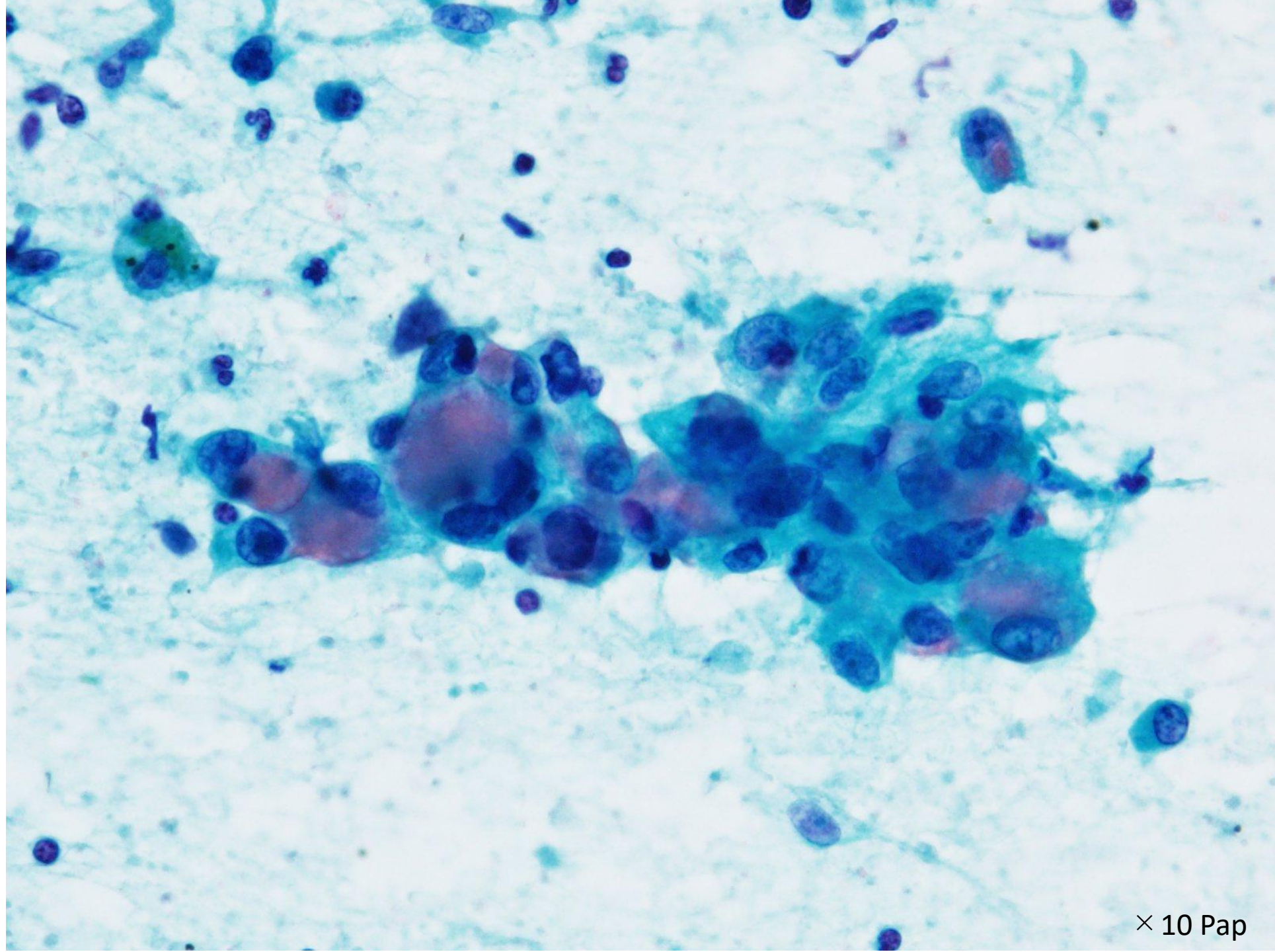

× 10 Pap